

# Un luqueño tragó su paladar



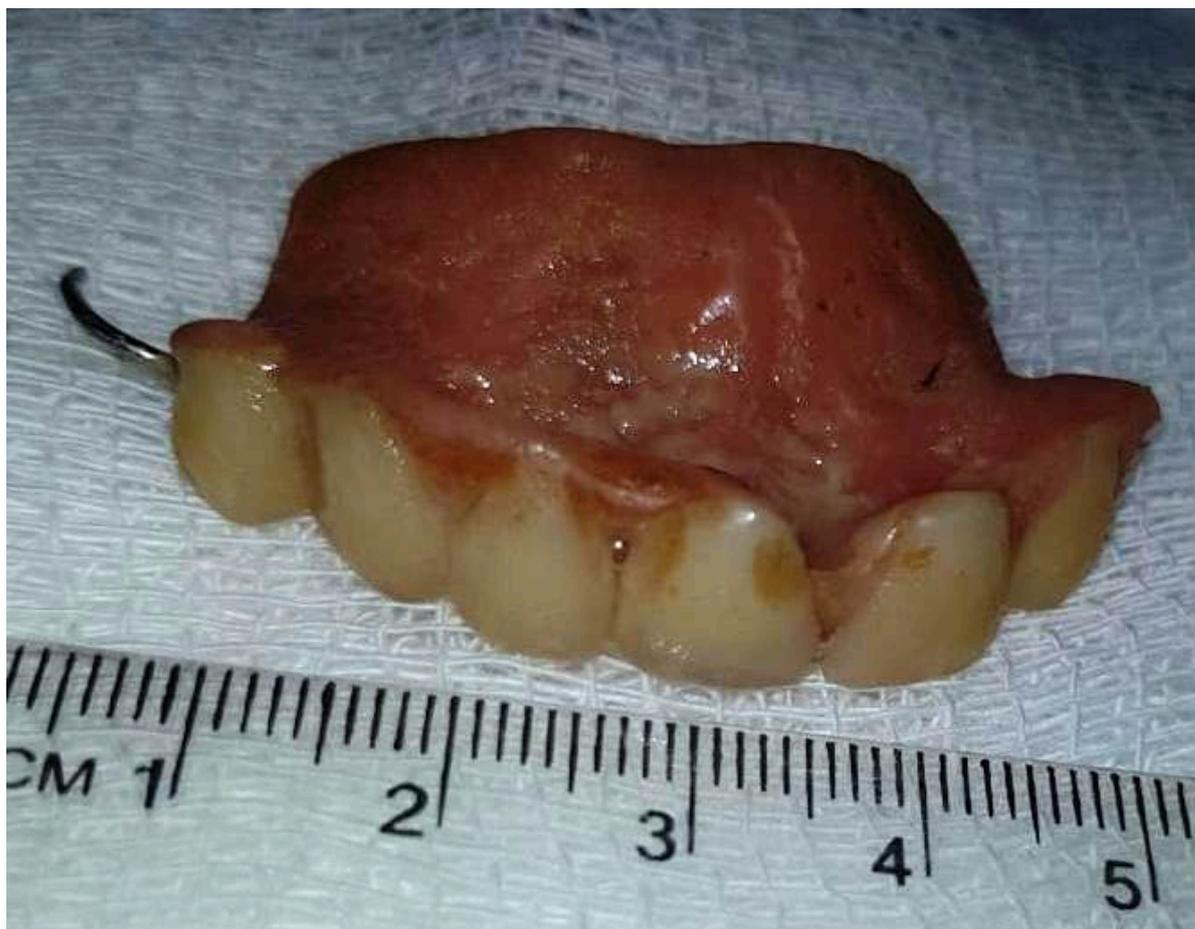

El paladar se alojó en el tercio medio del esófago, según el informe médico.

El médico Carlos Galeano, de sala del Servicio de Endoscopia del nosocomio itagüeño, explicó que el paciente fue sometido a una endoscopia digestiva alta en forma urgente ya que una cirugía de tórax hubiese sido muy riesgosa.

«Exploramos y pudimos extraer el paladar con mucha cautela, debido a que los extremos de la prótesis cuentan con alambres con puntas muy finas», detalló el médico interviniente.

El informe oficial agrega que el paciente ya se alimenta nuevamente y se encuentra internado en etapa de recuperación.

En ese sentido, el doctor Galeano comentó que éste tipo de casos y que en la mayoría de ingestión de cuerpos extraños ocurren en niños con un pico de incidencia entre los 6 meses y 3 años y que en adultos, hay que destacar los pacientes con dentaduras o puentes dentales presentan un mayor riesgo de ingestión accidental.